Restauração direta com **segurança** e **praticidade**

AUTOR: Prof. Dr. Fabio Sene

Paciente do sexo feminino, 25 anos.

A QUEIXA

Sintomatologia dolorosa estimulada por frio no dente 36.

Inicial

Final

O EXAME CLÍNICO/RADIOGRÁFICO

Dente 36 apresentava restauração com infiltração marginal, além de deficiência de cor e forma.

O TRATAMENTO

Foi realizada a troca da restauração. Como a cavidade apresentava-se ampla e profunda, optou-se por uma abordagem mais simples utilizando resina composta fluida de baixa tensão de contração Opus Bulk Fill Flow (FGM), recoberta por resina nanohíbrida Opallis (FGM) como camada superficial.

PASSO A PASSO:

1. Caso inicial.

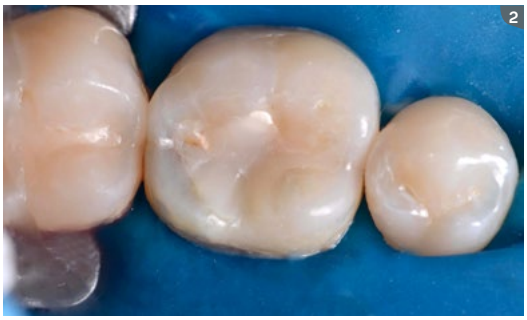

2. Dente isolado.

3. Cavidades exibindo grande quantidade de tecido cariado.

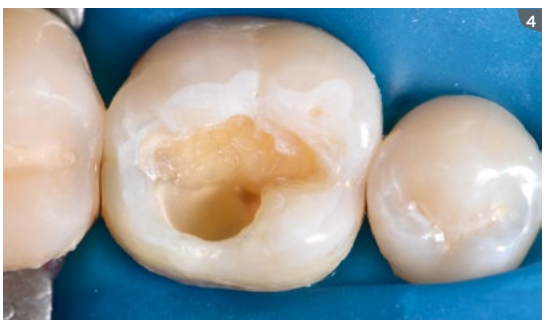

4. Tecido cariado removido.

5. Após condicionamento ácido de dentina e esmalte, aplicação do adesivo Ambar (FGM).

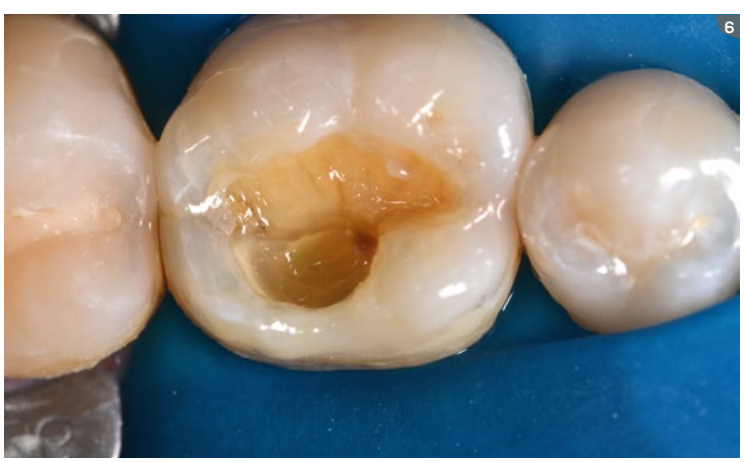

6. Adesivo aplicado na cavidade.

A resina Opus Bulk Fill Flow com sua ótima consistência e escoamento, é uma excelente e segura opção para preenchimento e otimização de cavidades amplas e profundas.

Prof. Dr. Fabio Sene

7a-b. Preenchimento da cavidade com Opus Bulk Fill Flow (FGM) deixando 2mm de espaço oclusal para posterior restauração com resina composta nanohíbrida de Opallis (FGM).

8. Incrementos em resina composta nanohíbrida Opallis (FGM) realizados na superfície oclusal.

9. Restauração concluída.

MATERIAIS FGM UTILIZADOS

RESINA COMPOSTA FLUIDA DE BAIXA TENSÃO DE CONTRAÇÃO
Opus Bulk Fill Flow

ADESIVO FOTOPOLIMERIZÁVEL DE 5ª GERAÇÃO
Ambar

MICROAPLICADOR DESCARTÁVEL
Cavibrush Regular

RESINA COMPOSTA NANOHÍBRIDA FOTOPOLIMERIZÁVEL
Opallis

CONDICIONADOR ÁCIDO FOSFÓRICO A 37%
Condac 37